

Síndrome mediastino superior por tumor de pulmón

Superior Mediastinum Syndrome due to lung tumor

Yasmany Salazar Rodríguez^{1*} <https://orcid.org/0009-0002-0581-847X>

Adianez de los Milagros Jiménez Álvarez¹ <http://orcid.org/0000-0002-0603-1276>

Isabel Cristina Sánchez Salmerón¹ <https://orcid.org/0000-0002-4970-7838>

¹Universidad de Ciencias Médicas de las Fuerzas Armadas Revolucionarias. Hospital Militar Mario Muñoz Monroy. Matanzas, Cuba.

*Autor para la correspondencia: yasmanyailen@gmail.com

Recibido: 24/10/2025

Aceptado: 25/10/2025

El síndrome del mediastino superior (SMS) es una enfermedad clínica causada por la obstrucción de las estructuras vasculares y linfáticas del mediastino superior, especialmente la vena cava superior. En el contexto oncológico, uno de los principales desencadenantes es el cáncer de pulmón, particularmente el carcinoma de células pequeñas o el carcinoma de células no pequeñas en estadios avanzados.

Clínicamente se caracteriza por disnea, tos persistente y disfonía. Además, edema facial y de miembros superiores. Ingurgitación yugular y circulación colateral. Entre los complementarios más importantes se encuentran la radiografía de tórax y tomografía computarizada, la cual permite identificar la masa mediastinal.

Imágenes realizada en el diagnóstico de una paciente femenina de 53 años de edad, con antecedentes de hábito de fumar, que llega al cuerpo de guardia por falta de aire de moderada intensidad, edema facial y de miembros superiores. Al examen físico se comprobó los edemas del tronco hacia arriba, incluyendo los miembros superiores, ingurgitación yugular, circulación colateral y adenopatía grande pétreo en región supraclavicular derecha (fig. A, B).



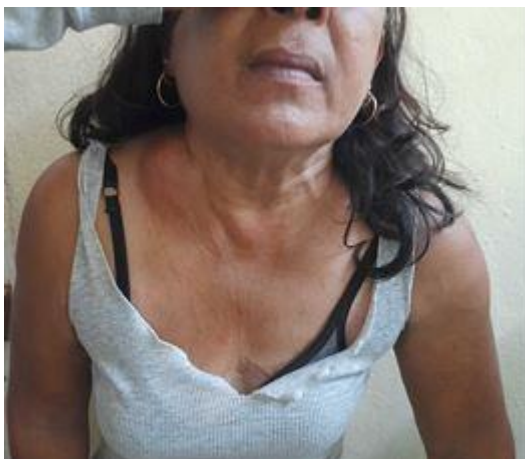

Fig. A- Se observa la presencia del edema facial y de los miembros superiores, ingurgitación yugular, circulación colateral, adenopatía supraclavicular derecha.



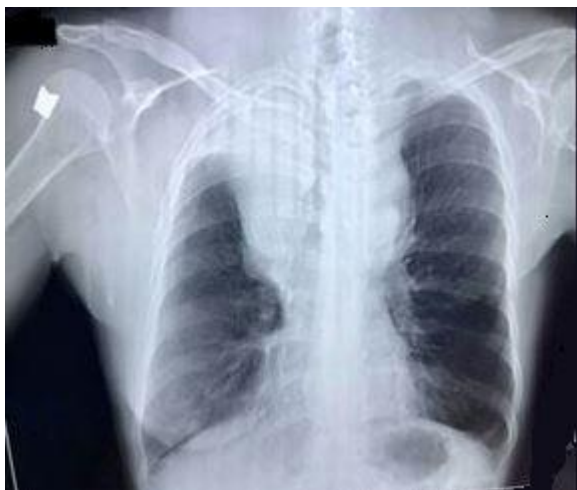

Fig. B- Radiografía tórax, el cual se observa el ensanchamiento del mediastino superior.

Se solicitó a la paciente y a los familiares el consentimiento para la realización de estas imágenes.

Conflicto de intereses

Los autores declaran que no existe conflicto de intereses.