

Tumor de pene abscedado en adulto

Abscessed Penile Tumor in an Adult

Dervisyan Cuellar López^{1*} <https://orcid.org/0000-0002-8515-1849>

Ernesto Romagosa Bermúdez¹ <https://orcid.org/0000-0002-2504-5534>

Jenisfer Caron Girón¹ <https://orcid.org/0000-0001-5482-4388>

¹Hospital Provincial Docente Clínico Quirúrgico Arnaldo Millán Castro. Villa Clara, Cuba.

* Autor para la correspondencia: delviscuellar@nauta.cu

Recibido: 22/04/2024

Aceptado: 23/04/2024

Se presentó un paciente con tumor de pene absceso, que presentaba hematuria, dificultad para la micción, fetidez y secreción mucopularenta en la lesión. Se le realiza falectomía total más cistotomía a cielo abierto (fig. A, B, C).

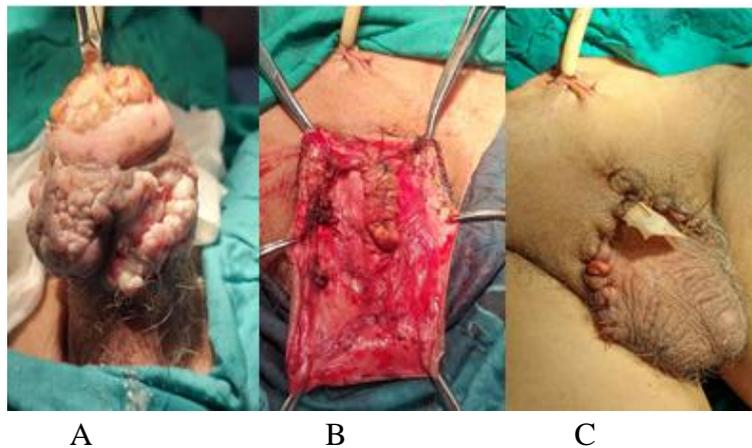

Fig. A) Tumor de pene abscedado. **B)** Falectomía total más cistotomía a cielo abierto. **C)** Cierre de la herida quirúrgica más drenaje en dedo de guante.

Conflicto de intereses

Los autores declararan que no existe conflicto de intereses.