

Xantelasma palpebral

Xanthelasma Palpebral

Luis Guillermo Moreno Madrigal^{1*} <https://orcid.org/0000-0002-8468-7318>

¹Instituto Mexicano del Seguro Social, Hospital General Regional n.º 1 Carlos Mac Gregor Sánchez Navarro. Ciudad de México, México.

* Autor para la correspondencia: dr.luismoreno23@gmail.com

Recibido: 17/03/2024

Aceptado: 26/03/2024

Se presenta una mujer de 57 años con dislipidemia, y como dato clínico de importancia un xantelasma palpebral, este tipo de xantoma plano es el más común, se caracteriza por placas amarillentas (depósitos ricos en colesterol), estas son más frecuentes en el tercio interno de los párpados, pueden ser únicas o múltiples, simétricas, nodulares o planas, y de consistencia suave, semisólida o calcárea (fig.).



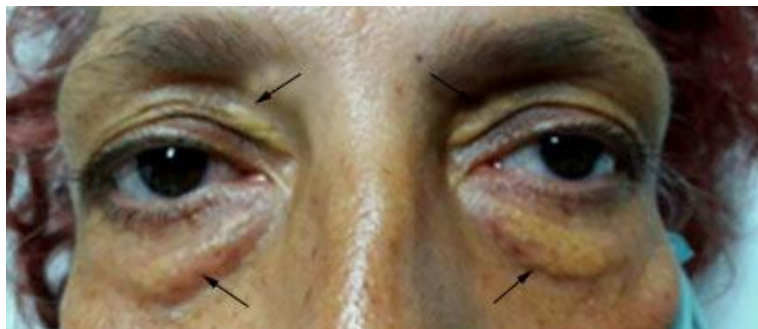

Fig. Xantelasma palpebral.

Conflicto de intereses

El autor declara que no existe conflicto de intereses.