

Adenopatías gigantes en paciente con diagnóstico de linfoma no Hodgking

Giant Lymphadenopathy in a Patient Diagnosed with Non-Hodgkin's Lymphoma

Juan José Caicedo segura^{1*} <https://orcid.org/0000-0003-0284-121X>

Snayder José Pérez Goelkel¹ <https://orcid.org/0000-0003--0649-3929>

Caridad Chao Pereira¹ <https://orcid.org/0000-0001-7876-5044>

¹Hospital Docente Clínico Quirúrgico “Hermanos Ameijeiras”. La Habana, Cuba.

* Autor para la correspondencia: caridad.chao@infomed.sld.cu

Recibido: 07/06/2023

Aceptado: 03/10/2023

El linfoma se encuentra en el área de los ganglios linfáticos a ambos lados (superior e inferior) del diafragma, así como en el bazo (fig.).



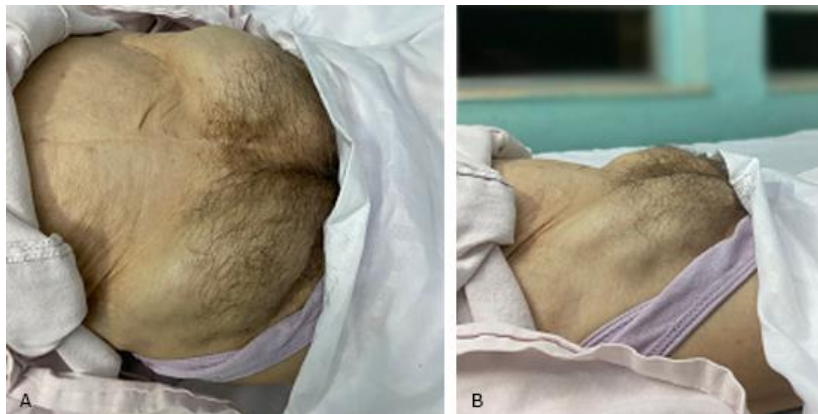

Fig.- Adenopatías visibles inguinoabdominales en paciente con linfoma no Hodgking.
a) Vista anterior. b) Vista lateral.

Conflicto de intereses

Los autores declaran que no existe conflicto de intereses.