

## Carcinoma epidermoide de conjuntiva ocular

### Squamous Cell Carcinoma of the Ocular Conjunctiva

Rose Mary Favier Rodríguez<sup>1\*</sup> <https://orcid.org/0000-0002-9202-0871>

Aymée Gómez Ruiz<sup>2</sup> <https://orcid.org/0000-0003-1473-9829>

Roxana González Pérez<sup>1</sup> <https://orcid.org/0000-0001-5871-395X>

<sup>1</sup>Facultad de Ciencias Médicas “Faustino Pérez Hernández”. Universidad de Ciencias Médicas. Sancti Spíritus, Cuba.

<sup>2</sup>Hospital Provincial Clínico Quirúrgico Docente “Camilo Cienfuegos”. Sancti Spíritus, Cuba.

\* Autor para la correspondencia: [rosemaryfavier2002@gmail.com](mailto:rosemaryfavier2002@gmail.com)

Recibido: 22/04/2023

Aceptado: 03/10/2023

El carcinoma epidermoide de conjuntiva ocular es un tumor raro de crecimiento lento, con malignidad de bajo grado, que puede aparecer de nevus o a partir de una neoplasia intraepitelial conjuntival o corneal previa. Es más frecuente en pacientes con xeroderma pigmentario y síndrome de inmunodeficiencia adquirida.



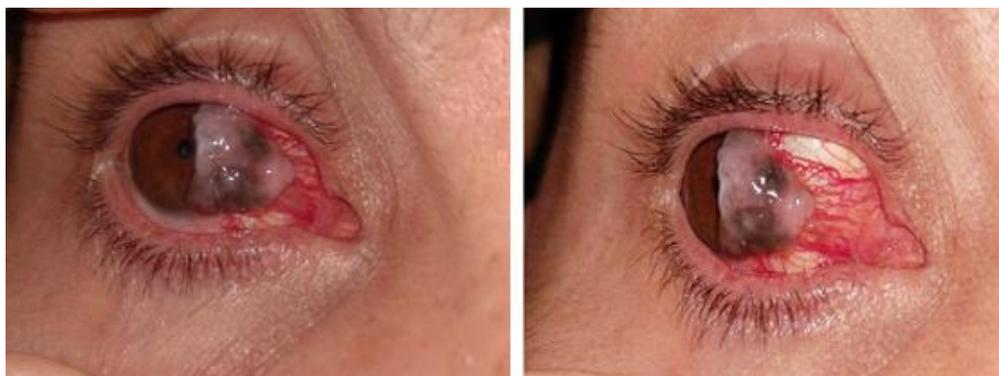

**Fig.-**Paciente masculino de 40 años de edad que presenta una masa irregular que cubre parcialmente el ojo derecho y le dificulta la visión del hemicampo nasal. Se le realiza una cirugía de la lesión y se extrae toda la parte comprometida y se envía para realizarle una biopsia, y arroja como resultado un carcinoma epidermoide de conjuntiva ocular.

#### Conflicto de intereses

Los autores declaran que no existe conflicto de intereses.