

Hallazgos tomográficos en paciente con osteosarcoma condroblástico mandibular recidivante de alto grado

Tomographic Findings in a Patient with Recurrent High-Grade Chondroblastic Osteosarcoma of the Jaw

Juan Santiago Serna-Trejos^{1,2*} <https://orcid.org/0000-0002-3140-8995>

Stefanya Geraldine Bermúdez-Moyano³ <https://orcid.org/0000-0002-2259-6517>

Diego Gerardo Prado-Molina¹ <https://orcid.org/0000-0002-5402-8856>

¹Universidad Libre. Departamento de Epidemiología, Cali, Colombia.

²Instituto Nacional de Salud. Bogotá, Colombia.

³Universidad Santiago de Cali. Cali, Colombia.

* Autor para la correspondencia: juansantiagosernatrejos@gmail.com

Recibido: 15/10/2022

Aceptado: 01/01/2023

Hallazgos de lesión expansiva que compromete la región hemifacial izquierda, con plano de clivaje sobre las estructuras adyacentes, que genera cambios líticos sobre la rama mandibular izquierda, en el cuerpo y la región del cóndilo mandibular. La lesión tiene un diámetro aproximado de 12,5 cm, con múltiples calcificaciones en su interior, que genera efecto de masa sobre las estructuras del piso de la boca y desvía la columna de la vía aérea en sentido dextroconvexo, sin evidenciar estenosis significativa (fig).

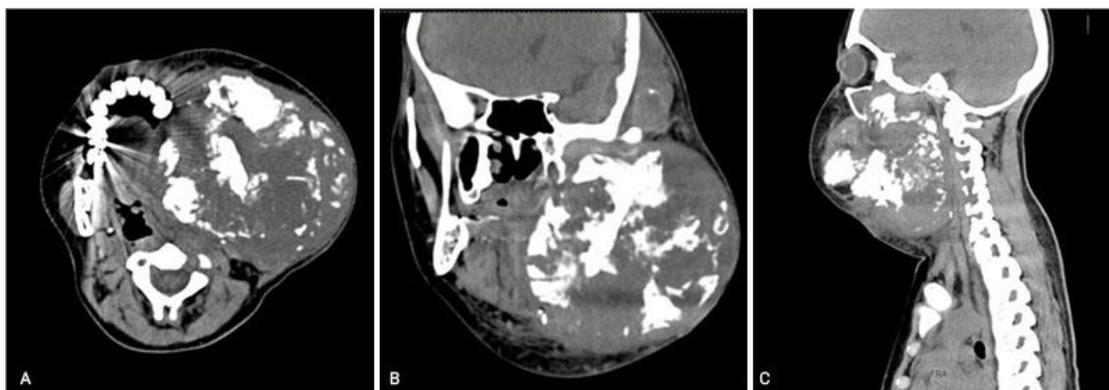

Fig – A: Corte transversal, B: Corte coronal, C: Corte Sagital.

Conflicto de intereses

Los autores declaran que no existe conflicto de intereses.

Financiamiento

Los autores del estudio: Hallazgos tomográficos en paciente con osteosarcoma condroblástico mandibular recidivante de alto grado, autofinanciaron el proyecto.