

Amputación digital en una paciente con úlcera del pie diabético

Digital amputation in a patient with diabetic foot ulcer

Belén de la Caridad Santisteban Rodríguez^{1*} <https://orcid.org/0000-0002-4616-7020>

Dianet Saray Peña Ramírez¹ <https://orcid.org/0000-0002-4910-4287>

Frank Miguel Hernández Velázquez¹ <https://orcid.org/0000-0002-8769-752X>

Yamilet Ramírez Hernández² <https://orcid.org/0000-0003-3265-0975>

Julio César Patiño Pérez² <https://orcid.org/0000-0001-7110-8148>

¹Universidad de Ciencias Médicas “Mariana Grajales Coello”. Holguín, Cuba.

²Policlínico Docente “José Martí Pérez”. Gibara, Holguín, Cuba.

* Autor para la correspondencia: belensantiesteban4@gmail.com

Recibido: 19/02/2022

Aceptado: 21/02/2022



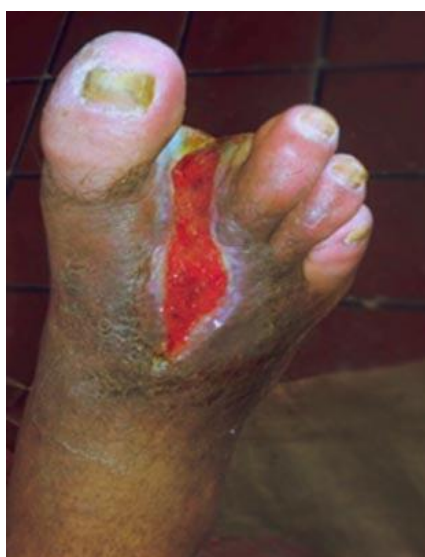

Fig 1- Lesión luego de la amputación.



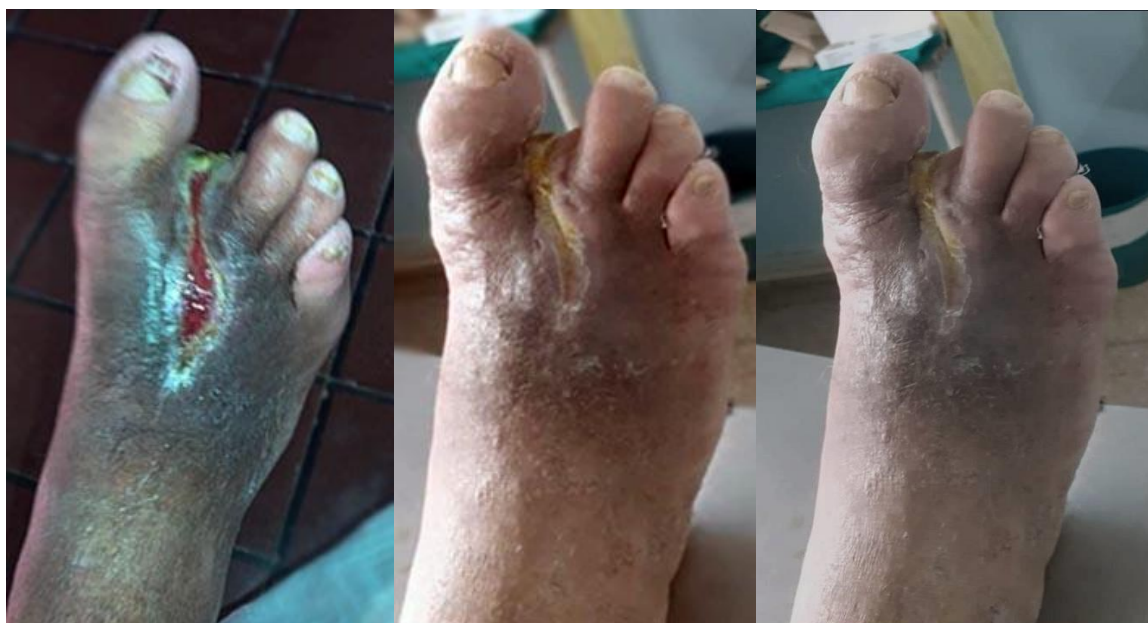

Fig 2, 3, 4 - Evolución de la lesión

(cada imagen fue tomada con una separación de tres meses con respecto a la anterior)



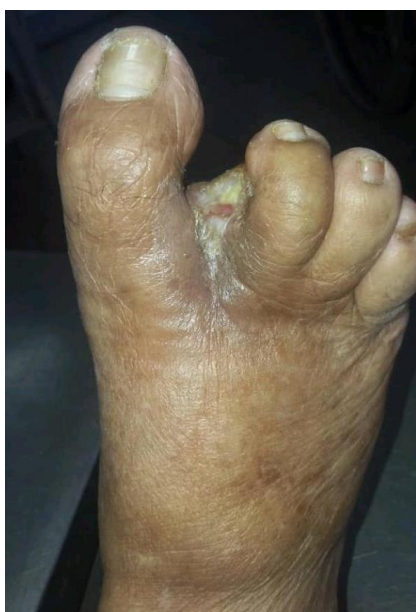

Fig 5 - Estado final de la lesión luego de un año de la amputación.

Conflicto de intereses

Los autores declaran que no existe conflicto de intereses.