

Displasia fibrosa monostótica Monostotic fibrous dysplasia

Maikel Cangas Vázquez^{1*} <https://orcid.org/0000-0002-0121-8744>

Johana Rivera Escobio¹ <https://orcid.org/0000-0001-5863-3407>

Ana Claribel Herrera Wainshtok¹ <https://orcid.org/0000-0002-2025-7749>

¹Hospital Clínico Quirúrgico “Dr. Carlos J. Finlay”. La Habana, Cuba.

*Autor para la correspondencia: cangasmaikel@gmail.com

Recibido: 29/11/2021

Aceptado: 09/01/2022



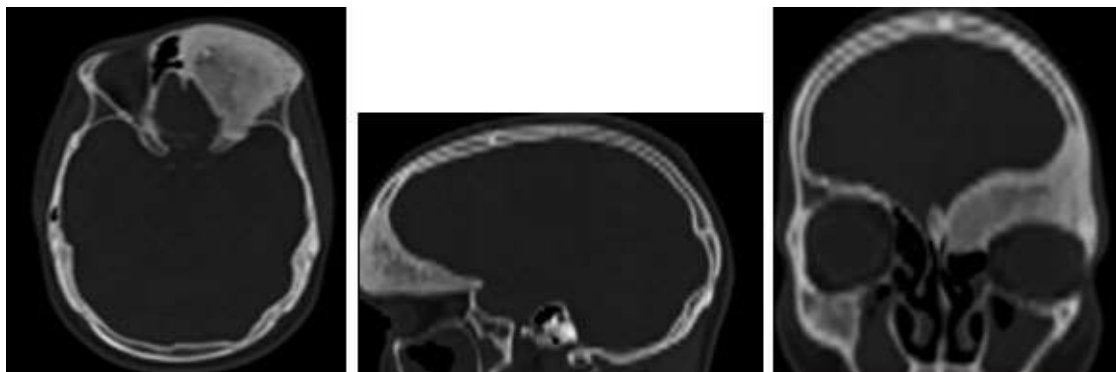

Fig. - Tomografía simple de cráneo en ventana ósea, corte axial (A) y reconstrucción sagital (B) y frontal (C), donde se observa imagen única expansiva con aspecto de vidrio esmerilado que compromete región fronto orbitaria izquierda, compatible con displasia fibrosa monostótica.