

Adenocarcinoma de mama en un hombre

Breast adenocarcinoma in a man

Cosme Manuel Cand Huerta^{1*} <https://orcid.org/0000-0001-5159-8418>

¹Hospital Clínico Quirúrgico “Hermanos Ameijeiras”. La Habana, Cuba.

*Autor para la correspondencia: ahudricandsegnedo@gmail.com

Recibido: 14/04/2021

Aceptado: 19/04/2021



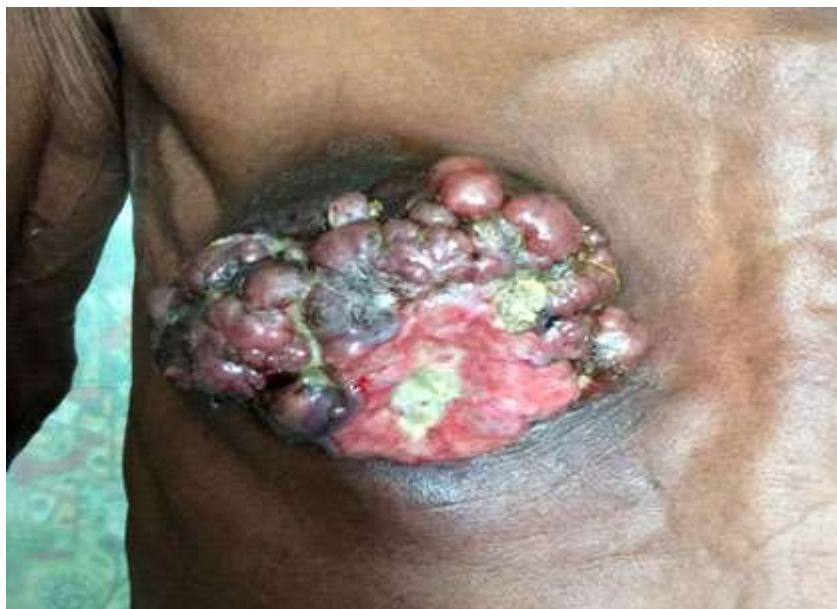

Fig. Tumor de mama derecha necrosado en paciente masculino.